Osteoporosis y enfermedad celíaca

Categoría: Casos clínicos interactivos
Publicado: Lunes, 09 May 2016 00:20
Escrito por: Super User
Visitas: 21511

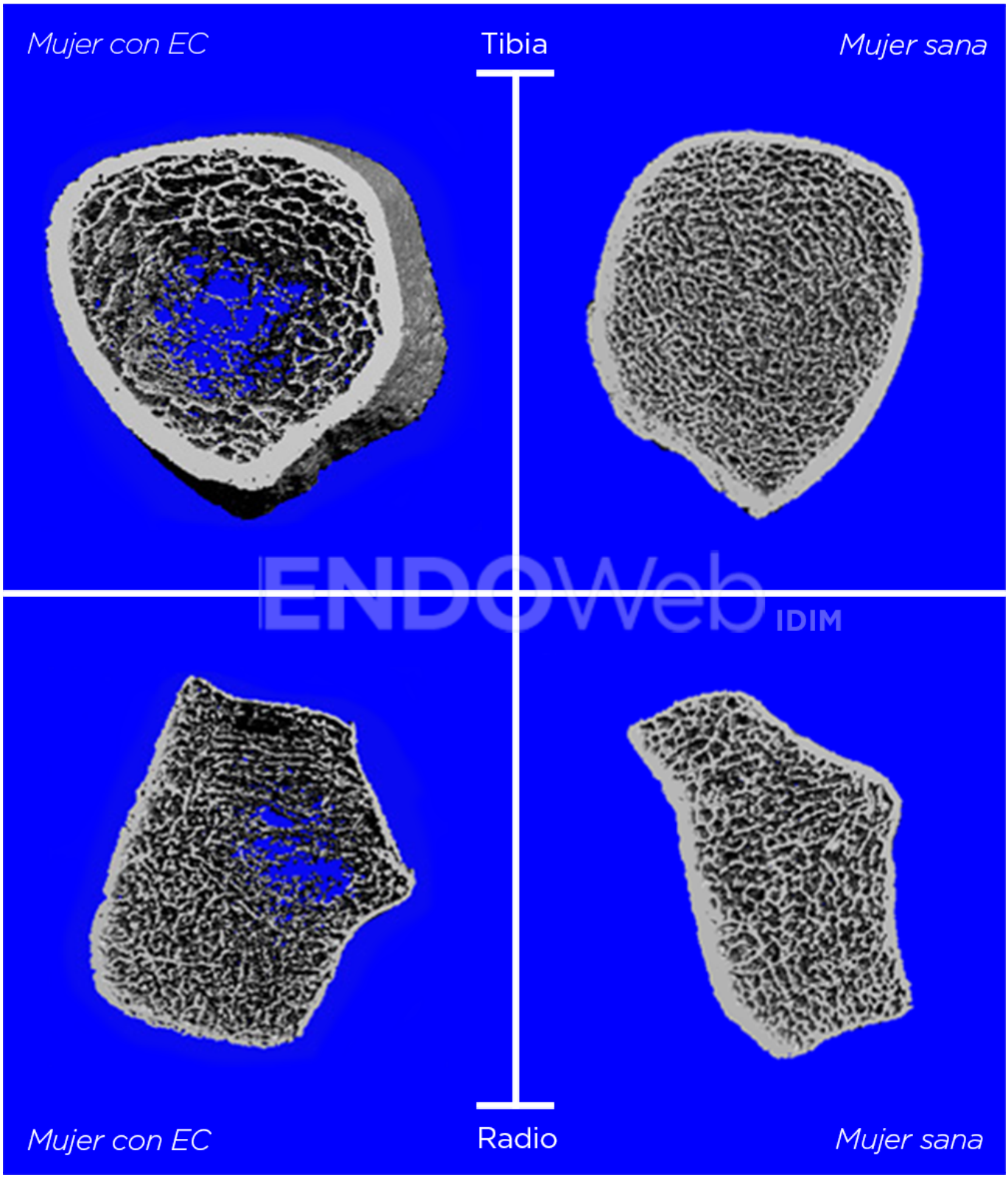
Severa alteración de la micro arquitectura ósea en mujer pre-menopáusica con diagnóstico reciente de EC.

Mujer pre-menopáusica de 31 años con reciente diagnóstico de enfermedad celíaca. A la izquierda las imágenes de la paciente y a la derecha las imágenes de una mujer sana de similar edad para su comparación. En las imágenes tridimensionales obtenidas por tomografía computada periférica de alta resolución (HR-pQCT, XtremeCT) se observa una severa alteración de la micro arquitectura ósea, con afección predominante del compartimento trabecular (interior).

Phoca PDF

Osteoporosis y enfermedad celíaca

Categoría: Casos clínicos interactivos
Publicado: Lunes, 09 May 2016 00:20
Escrito por: Super User
Visitas: 21511



Phoca PDF

Categoría: Casos clínicos interactivos
Publicado: Lunes, 09 May 2016 00:20
Escrito por: Super User
Visitas: 21511

¿Quiere saber más sobre la tomografía ósea de alta resolución?

Evaluación de la microarquitectura ósea mediante tomografía computada periférica de alta resolución (HR-pQCT). Aplicaciones clínicas. Bone microarchitecture assessment by high resolution peripheral computarized tomography. Clinical aplications.

Phoca PDF